Epitélio Cilíndrico Simples Com Células Caliciformes



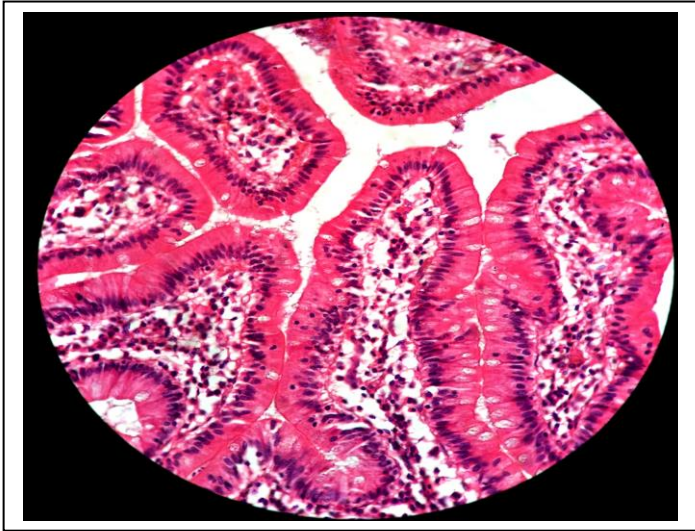

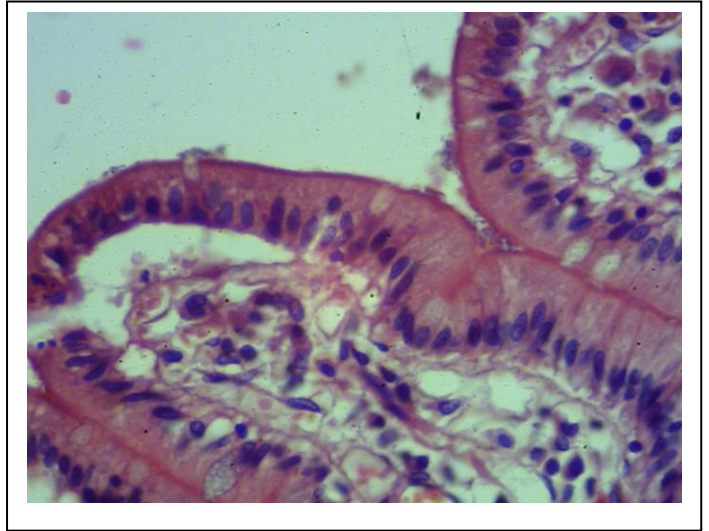

Características: Núcleos com alturas uniformes entre si; Células mais altas que largas; Presença de células caliciformes.

Epitélio Cúbico Simples



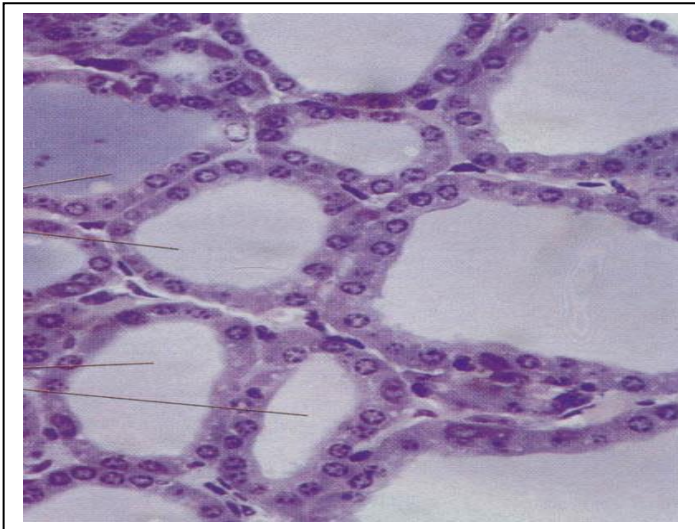

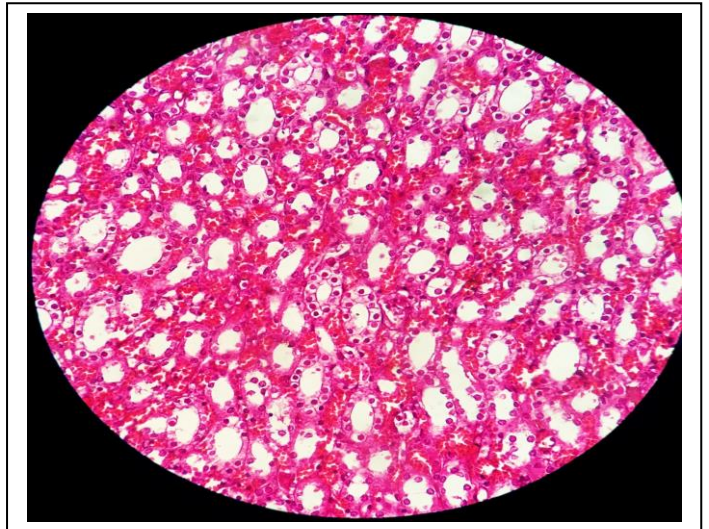

Características: Células justapostas; Núcleo central; Células tão altas quanto largas

Epitélio Pseudoestratificado Ciliado Com Células Caliciformes



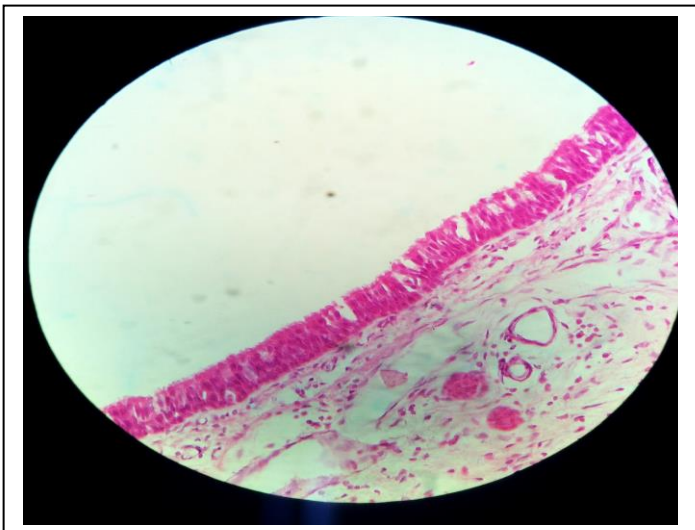

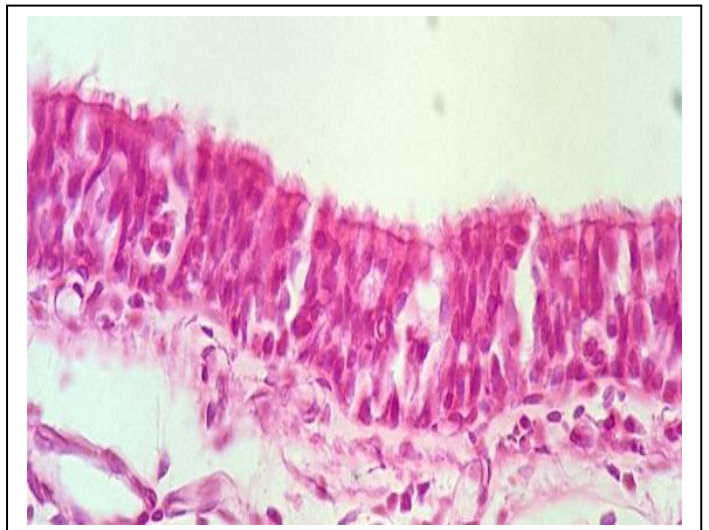

Características: Pequenos cílios nos ápices; Células caliciformes; Células com núcleos de alturas diferentes, todas tocando a lâmina basal

Epitélio Pseudoestratificado Estereociliado



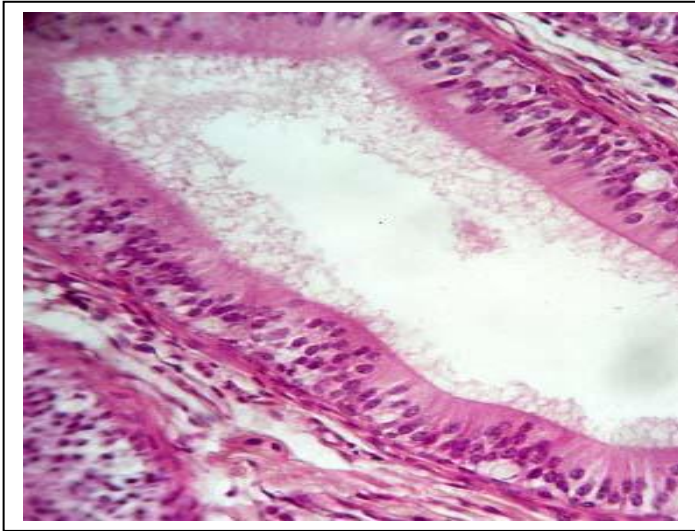

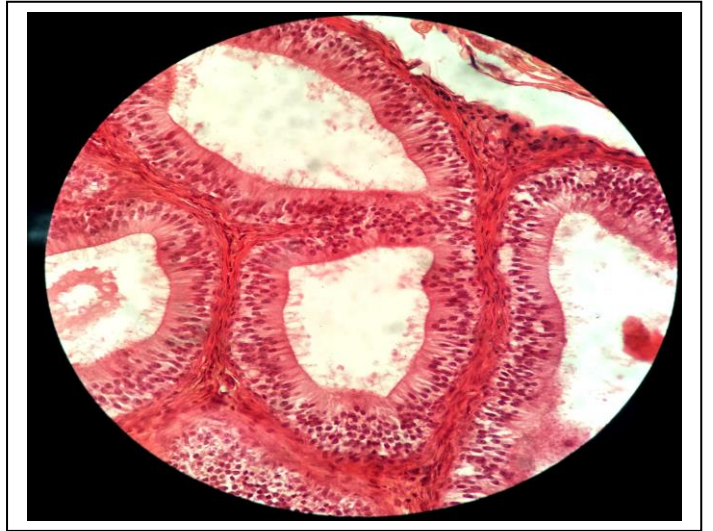

Características: Células com núcleos de alturas diferentes, mas todas tocando a lâmina basal; Estereocílios voltados para a luz.

Epitélio Pavimentoso Estratificado Não Queratinizado



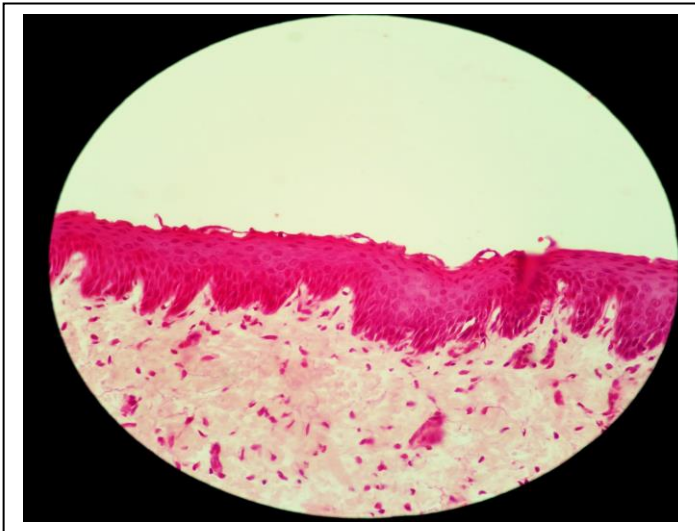

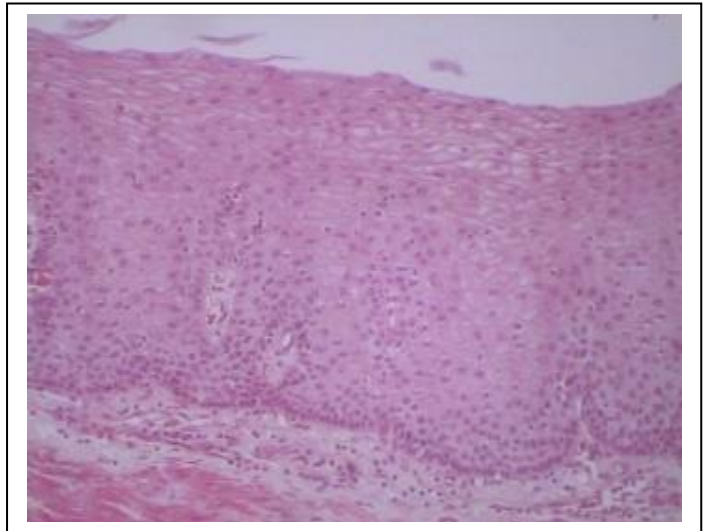

Características: Células planas na superfície com núcleo picnótico na camada superficial (sinal de sofrimento celular); Membrana basal sinuosa; várias camadas celulares superpostas.

Epitélio Pavimentoso Estratificado Queratinizado



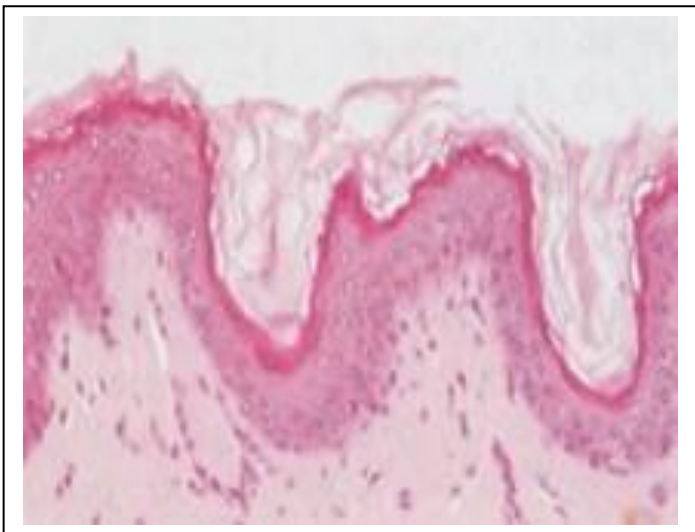

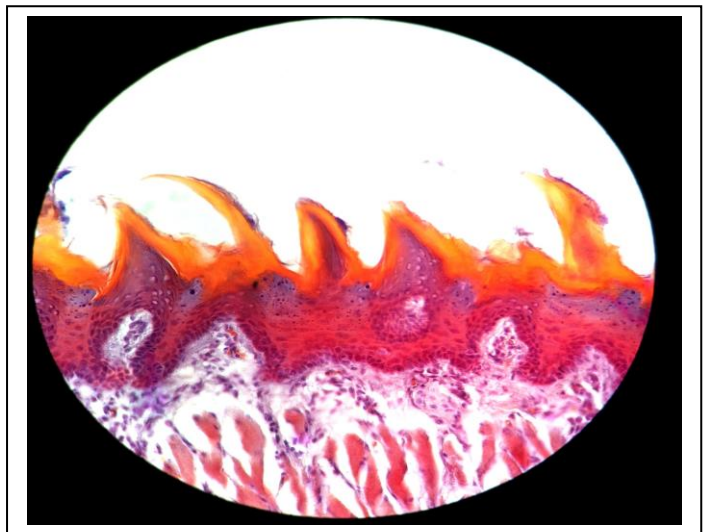

Características: Queratina; Célula achatada com núcleo picnótico; Membrana basal sinuosa

Epitélio De Transição Ou Urotélio



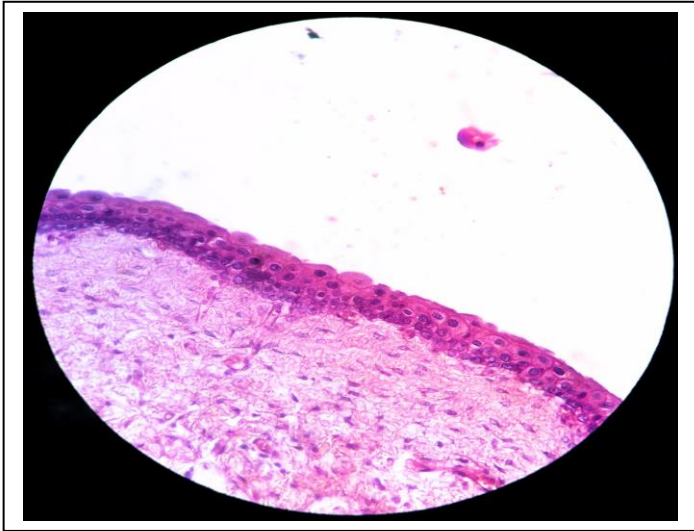

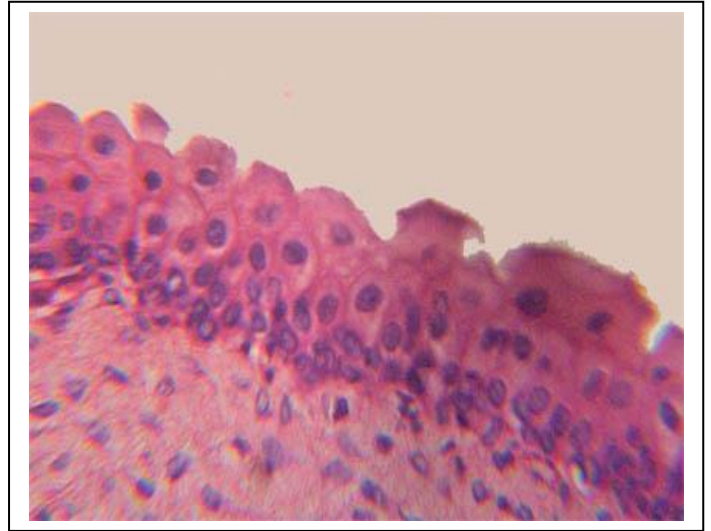

Características: Células superficiais globosas e com núcleos grandes; Células profundas mais unidas

Tecido Adiposo



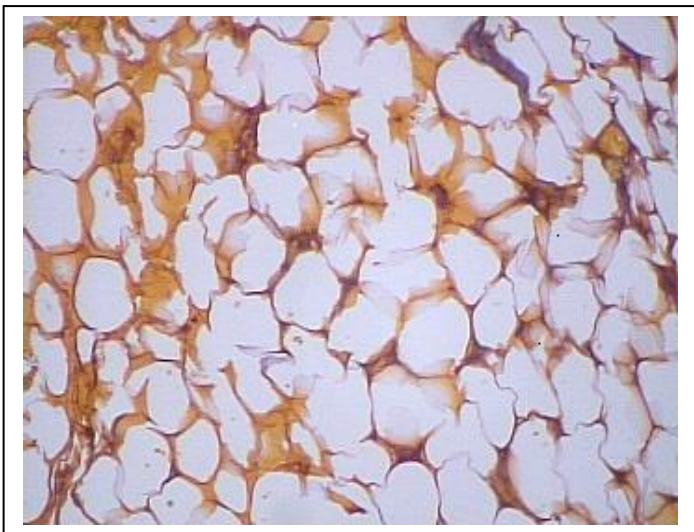

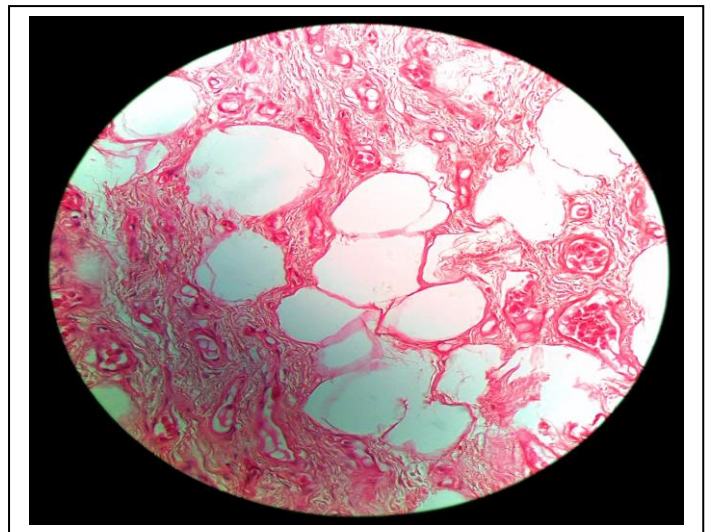

Características: Células grandes; Núcleo periférico e achatado

Fibras Reticulares



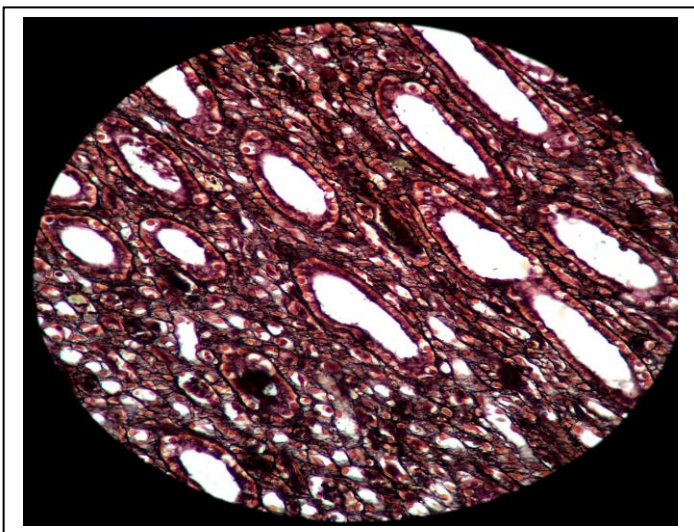

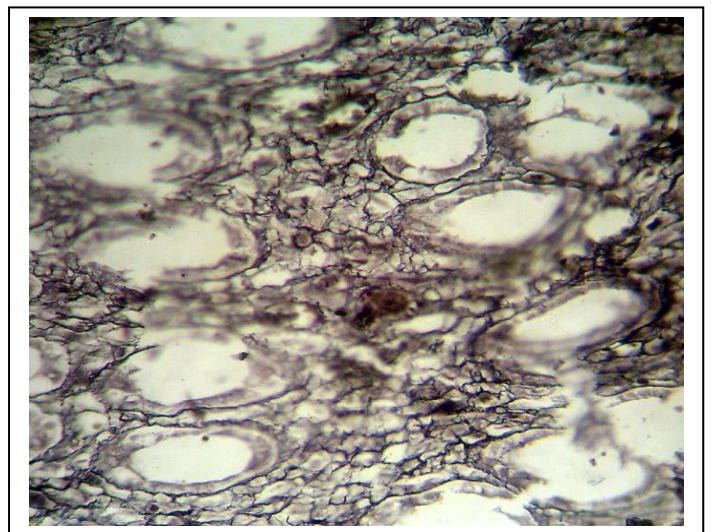

Características: São ramificadas e se entrelaçam

Fibras Elásticas



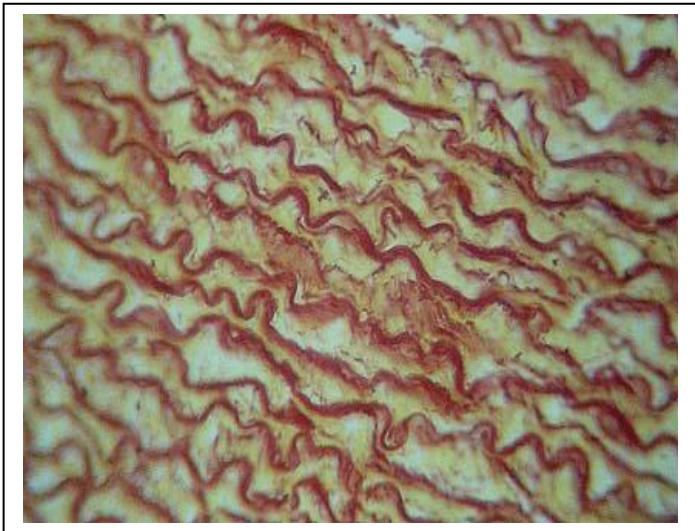

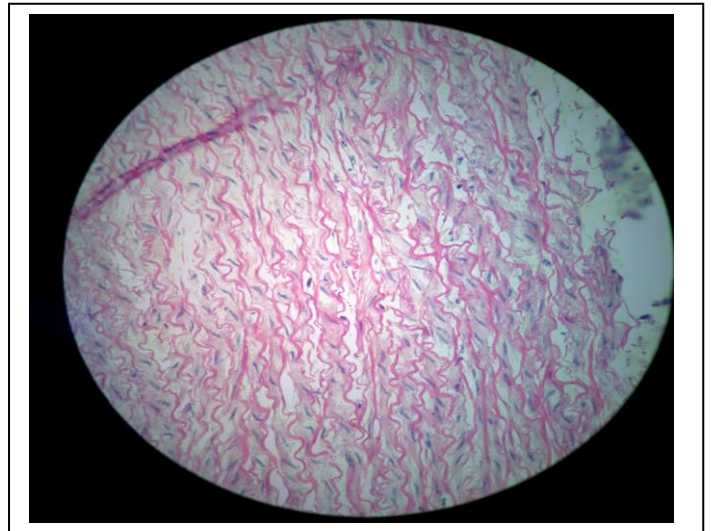

Características: Longas e Delgadas.

Fibras Colágenas



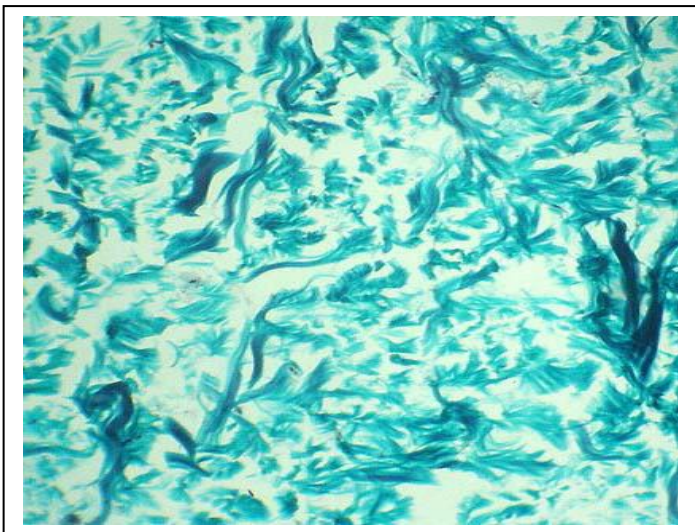

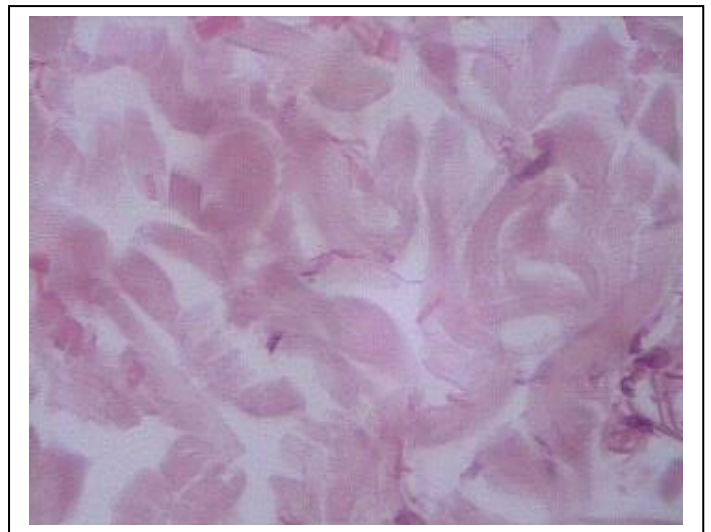

Características: Fibras curtas e espessas, dispostas em várias direções.

Tecido Cartilaginoso



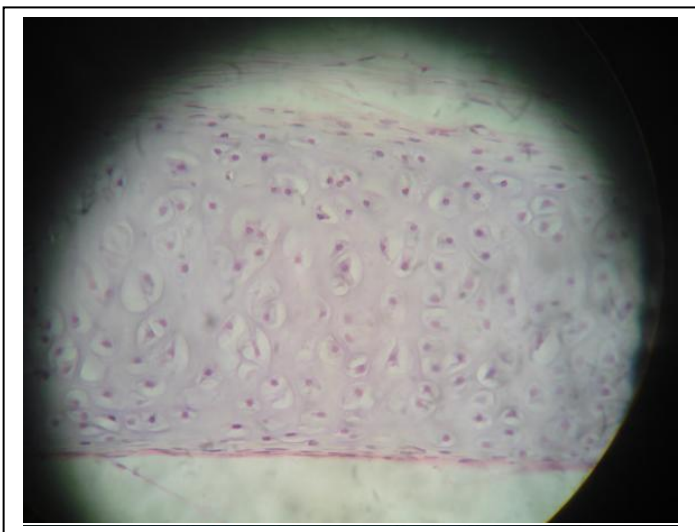

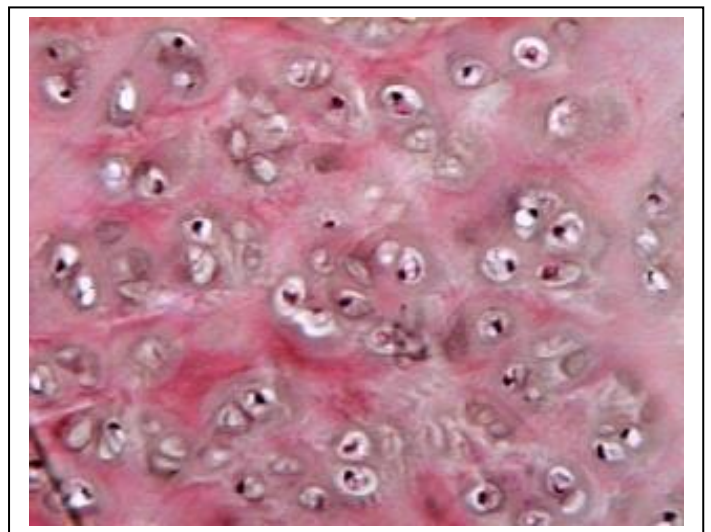

Características: Abundância de substância extracelular; Presença de núcleos de condrócitos dentro das lacunas; Presença de Pericôndrio (se der para ver); Condroblastos na periferia (se houver pericôndrio)

Ossificação Intramembranosa



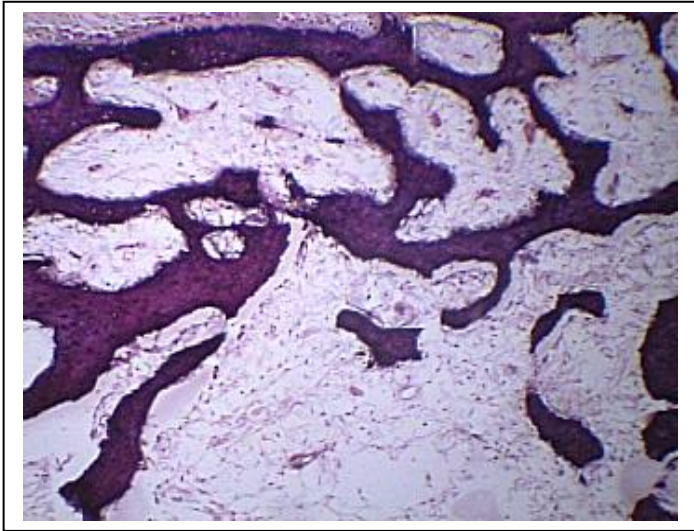

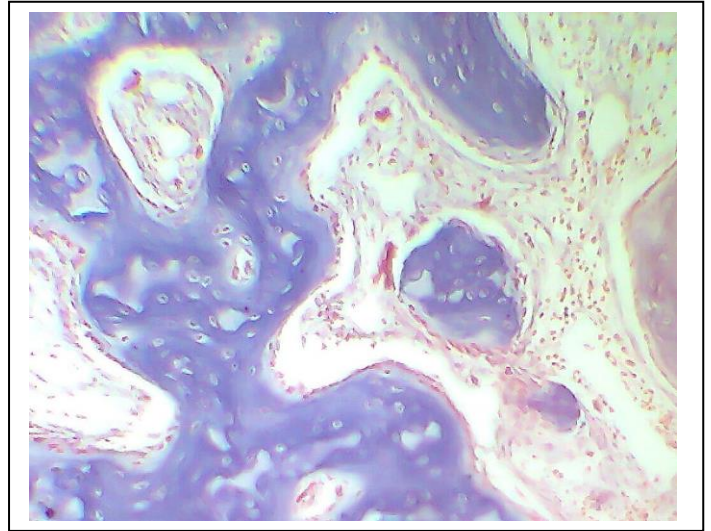

Características: Presença de trabéculas ósseas; Tecido Mesenquimal entre as trabéculas; Presença de osteoblastos

Ossificação Endocondral



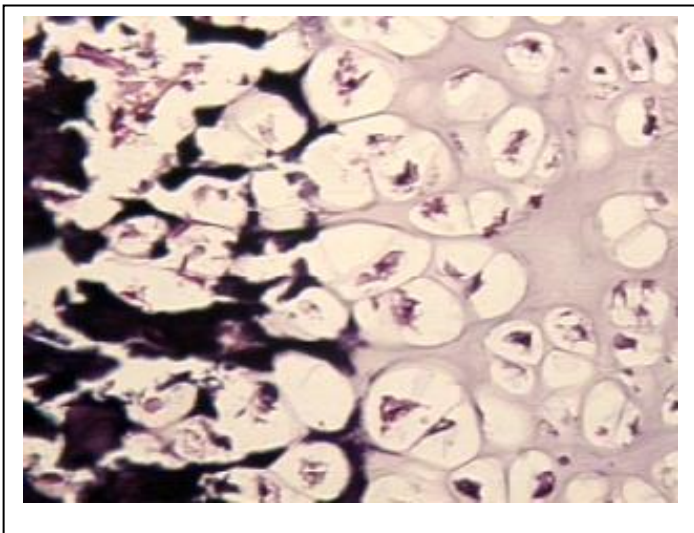

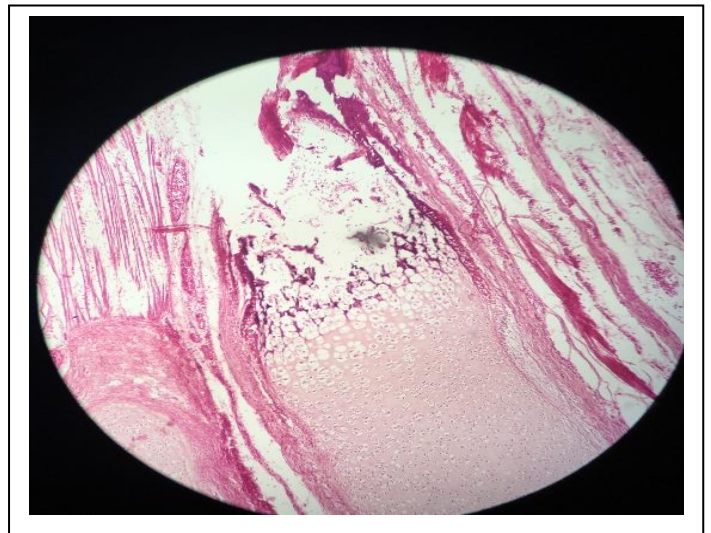

Características: Molde de cartilagem; Condrócitos seriados; Condrócitos hipertrofiados; Presença de Trabéculas Ósseas

Tecido Ósseo Esponjoso



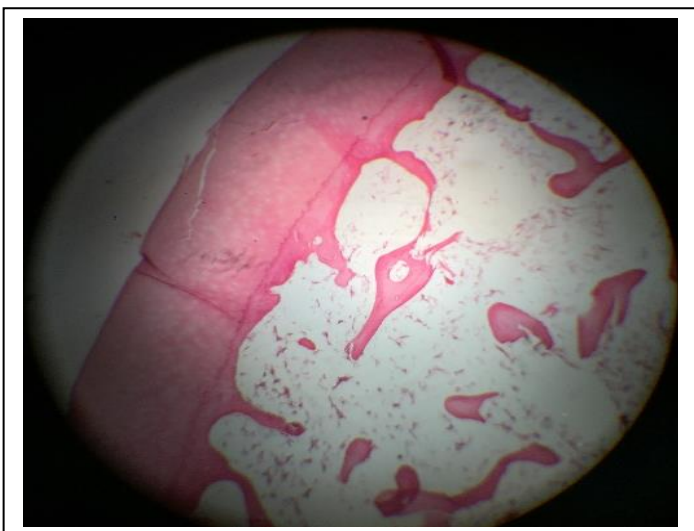

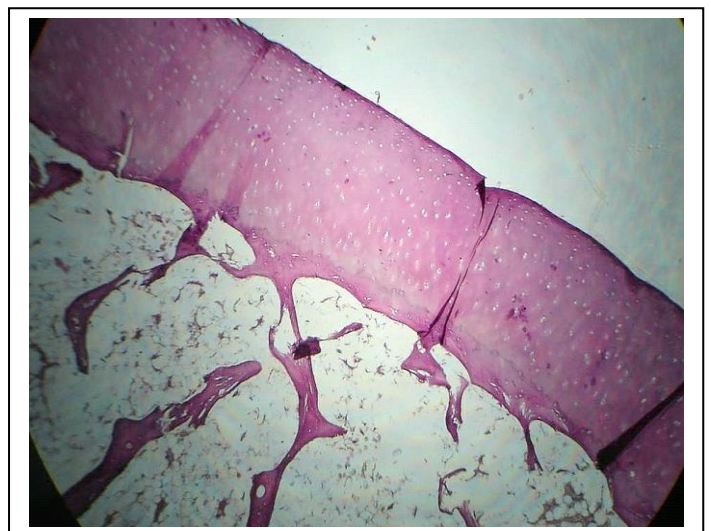

Características: Trabéculas Ósseas; Presença de Cartilagem articular; Fina camada de tecido ósseo compacto

Tecido Ósseo Compacto



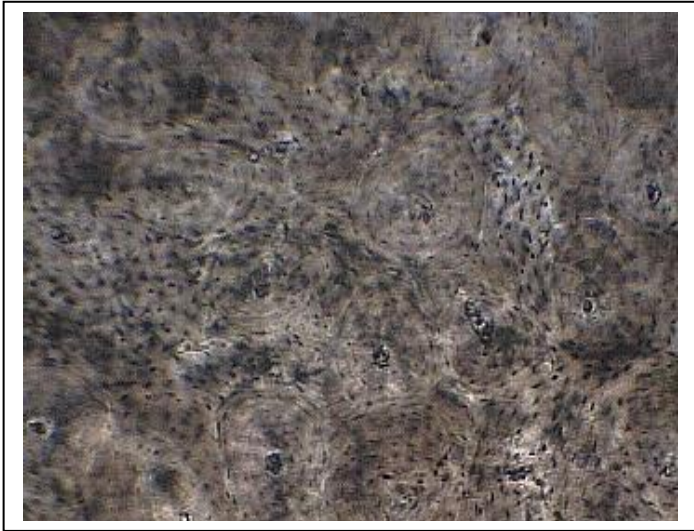

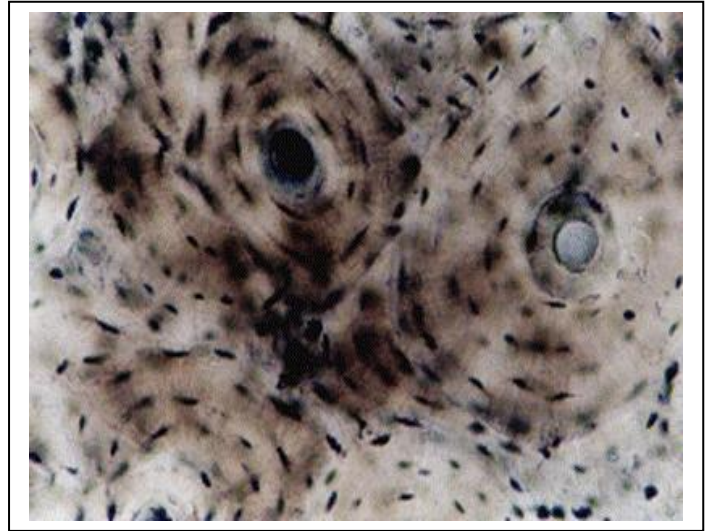

Características: Canal de Havers; Sistema de Havers (Lacunas disposta ao redor de um canal central); Osteócitos dispostos concentricamente

Músculo Estriado Cardíaco



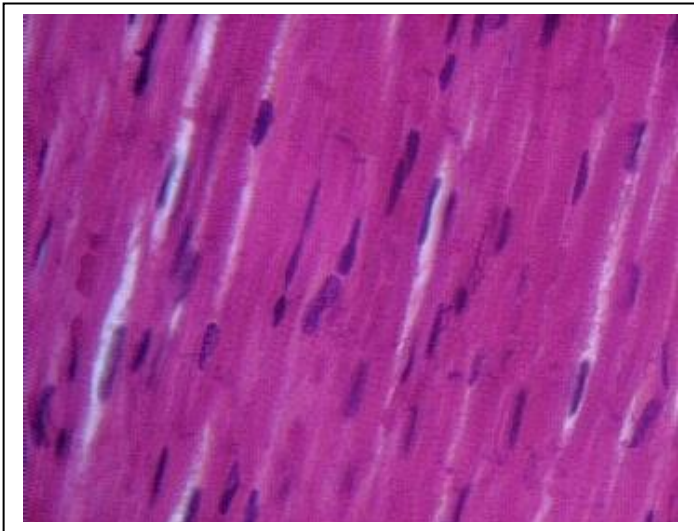

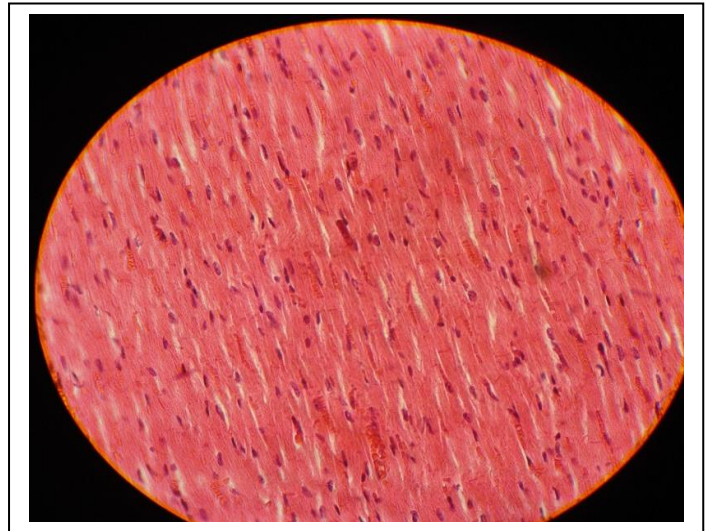

Características: Células com 1 a 2 núcleos; Núcleos centrais; Presença de discos intercalares; Estriações transversais

Músculo Estriado Esquelético



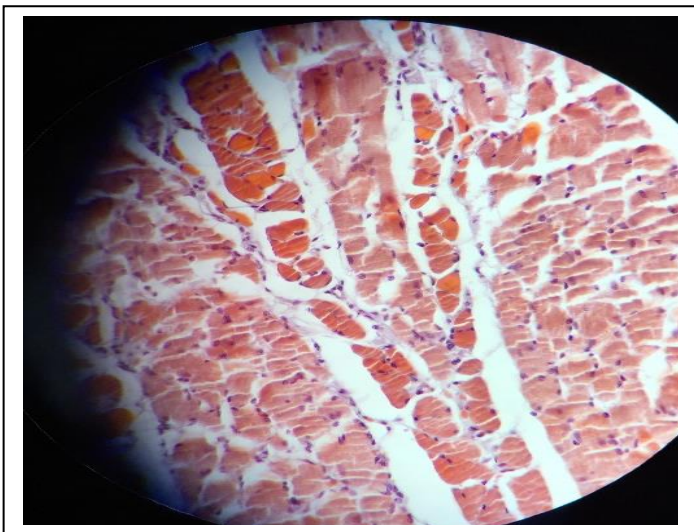

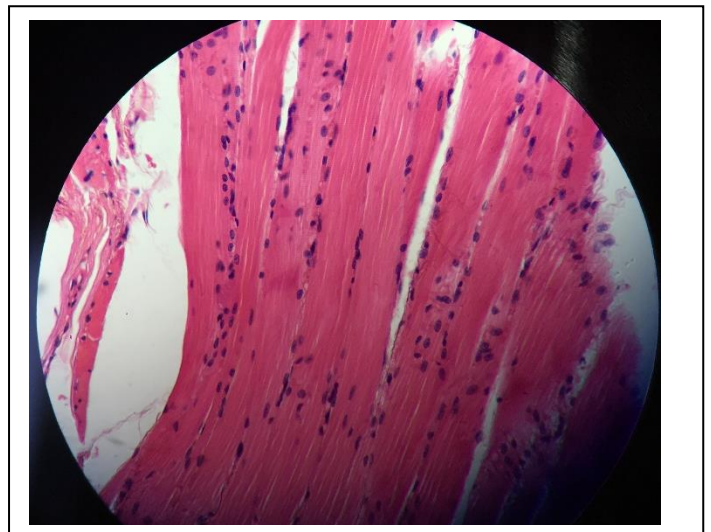

Características: Núcleos periféricos; Estriações transversais; Mais de um núcleo por célula; Fibras longas

Músculo Liso



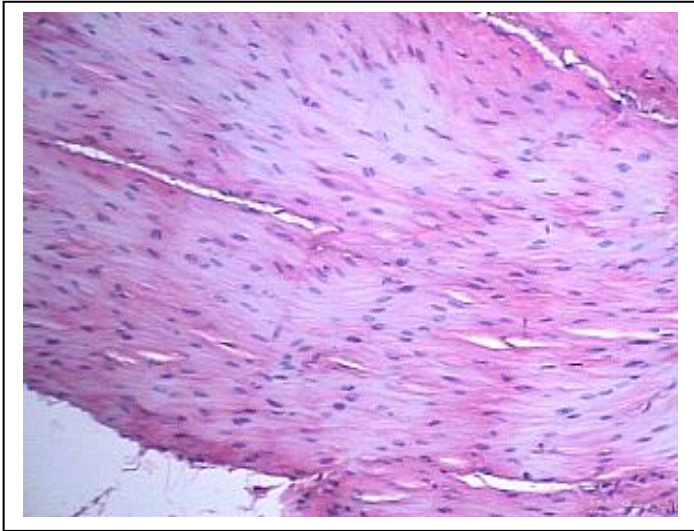

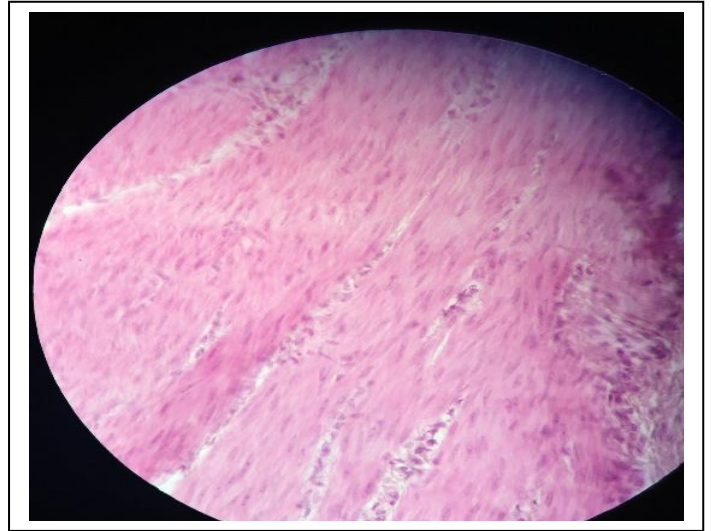

Características: Fibra muscular fusiforme; Núcleo único e central

Tecido Nervo – Cérebro



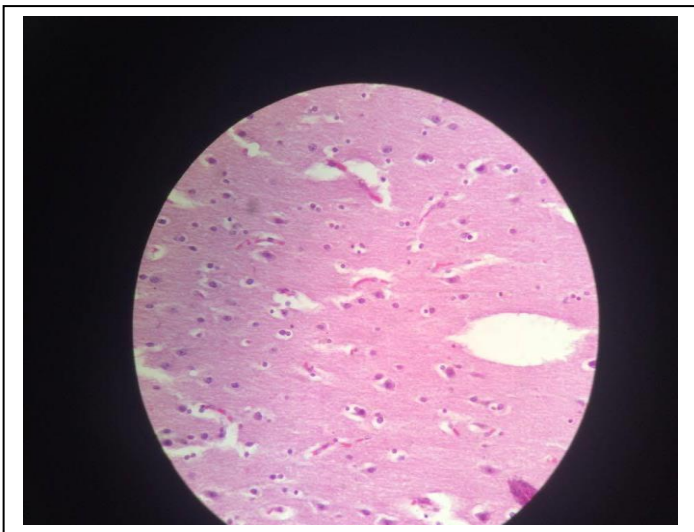

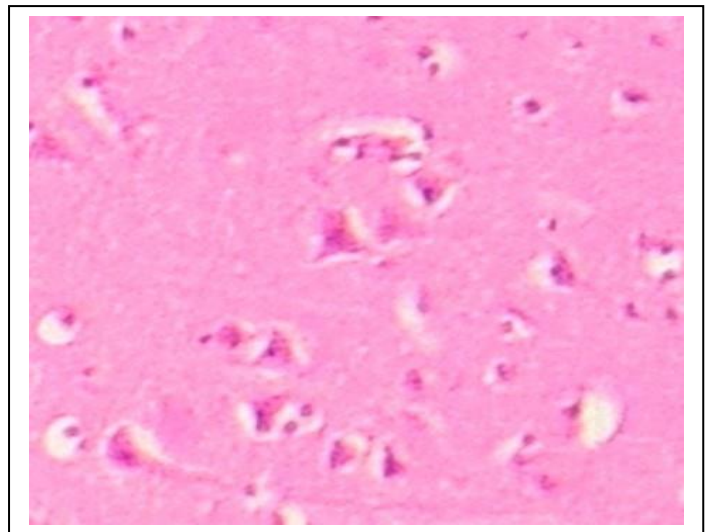

Características: Presença de células da Glia; Neurônios

Tecido Nervoso – Cerebelo



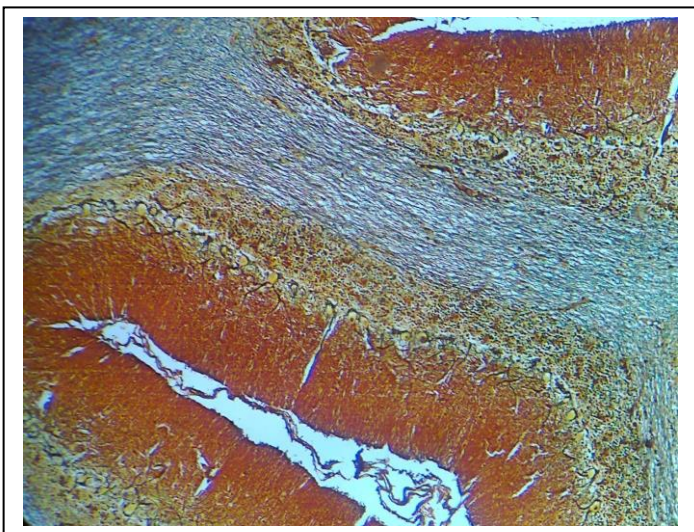

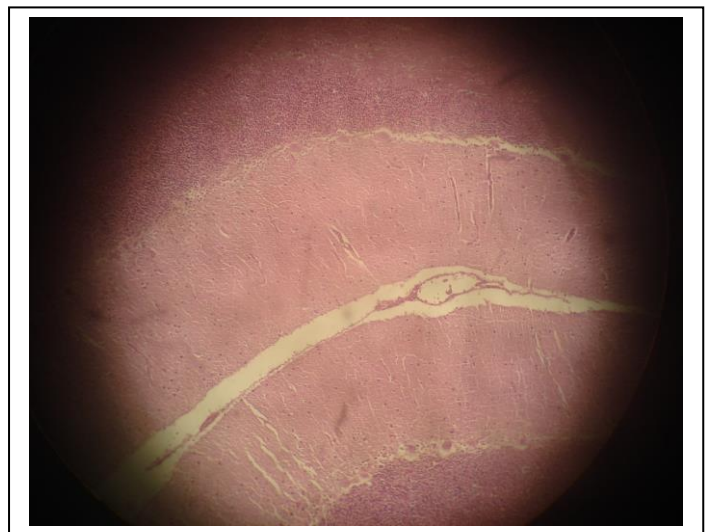

Características: O **córtex** (substância cinzenta) é dividido em três camadas – Camada molecular; Camada das células de Purkinje (possui grandes neurônios piramidais); Camada granulosa;

Camada medular (substância branca)

Medula Espinhal

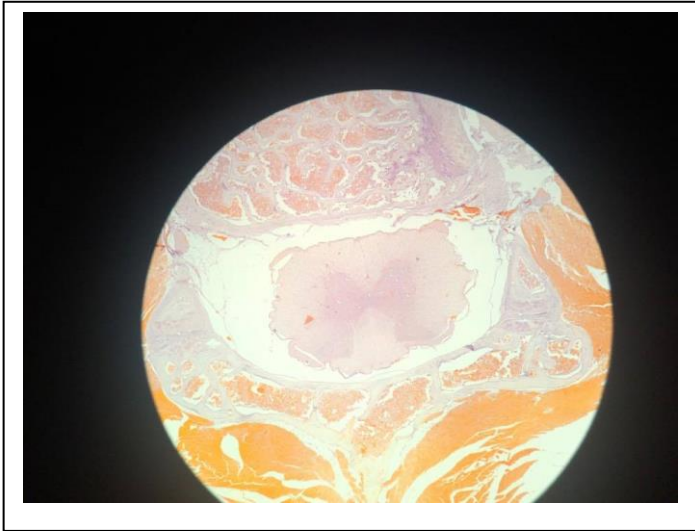

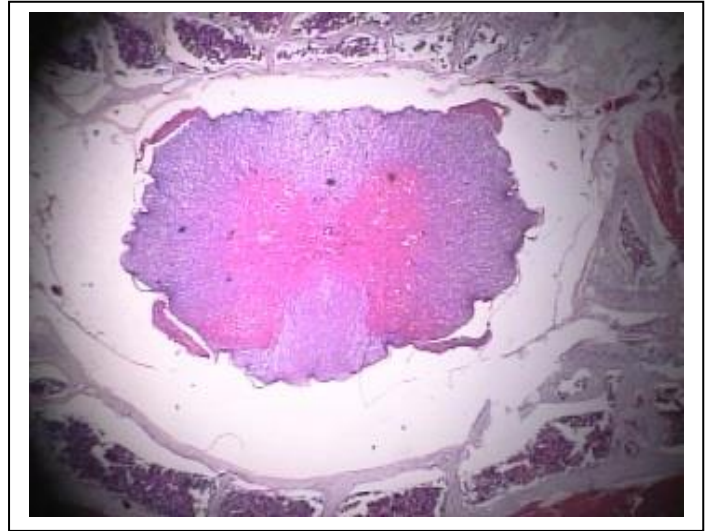

Características: Canal central; H medular (substância cinzenta); Substância branca (ao redor da substância cinzenta)

Tecido Sanguíneo – Sangue



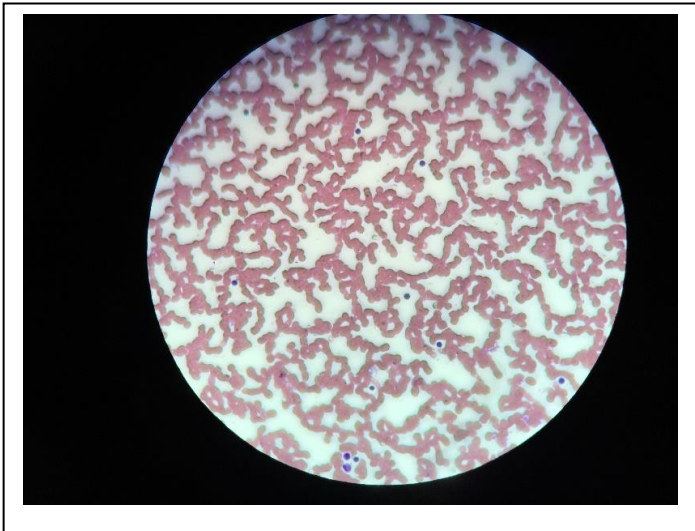

Hemácias, Plaquetas e Linfócitos



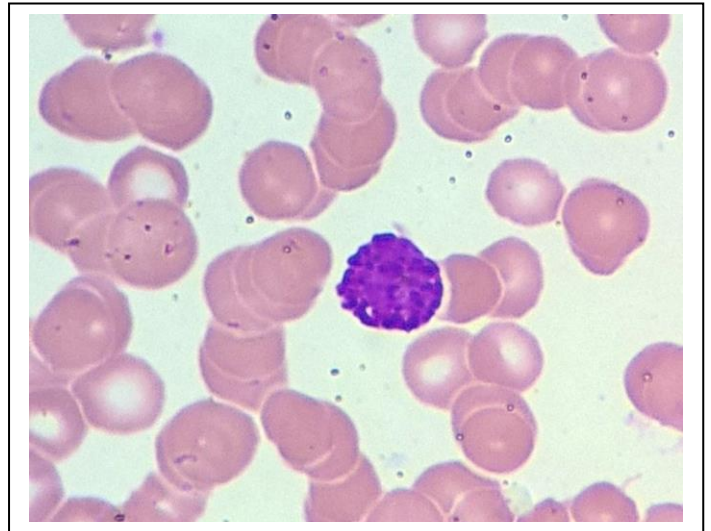

Hemácias e Basófilo

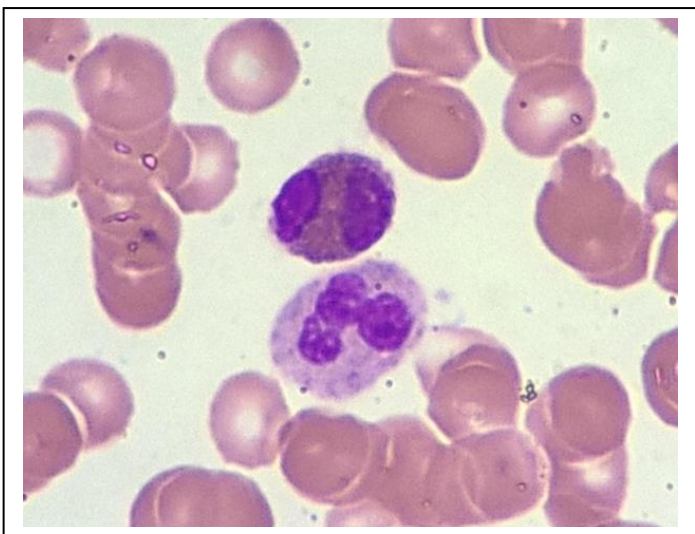

Hemácias, Eosinófilo e Neutrófilo



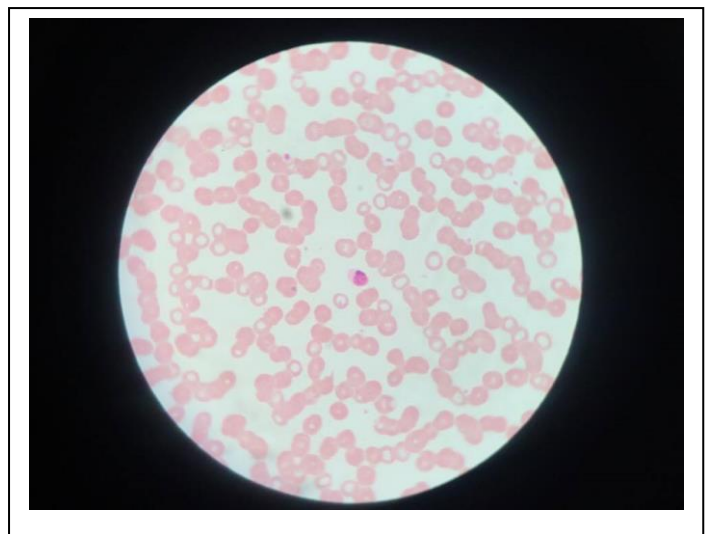

Hemácia e Monócito

Tecido Linfoide – Tonsilas Ou Amígdala



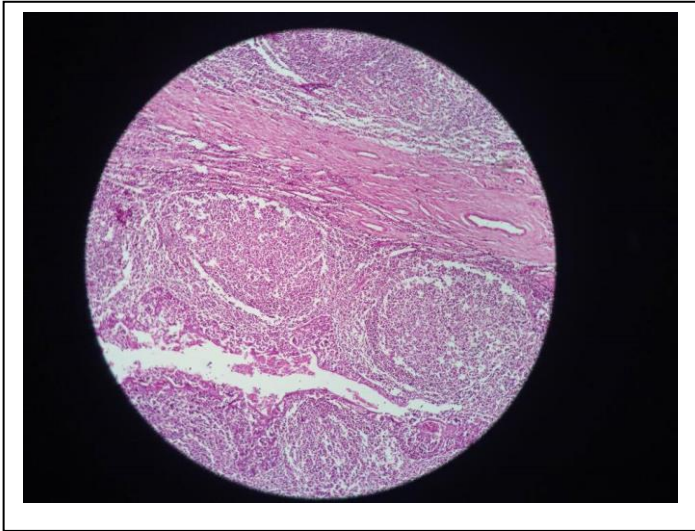

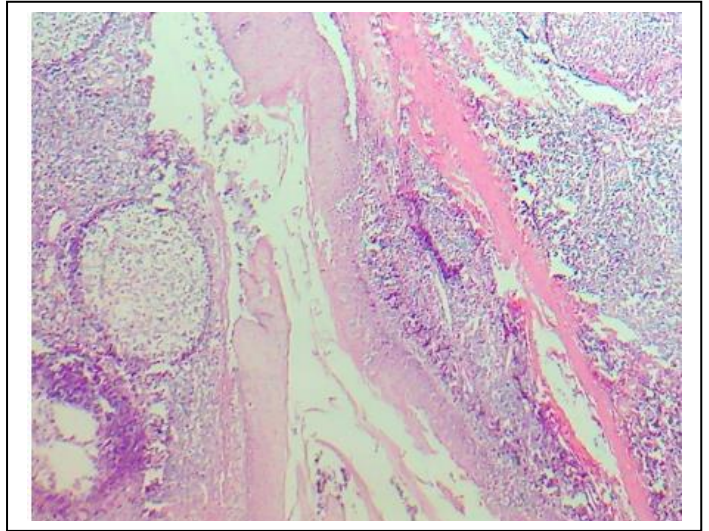

Características: Presença De Criptas; Cápsula Epitelial; Nódulos

Tecido Linfoide – Linfonodo



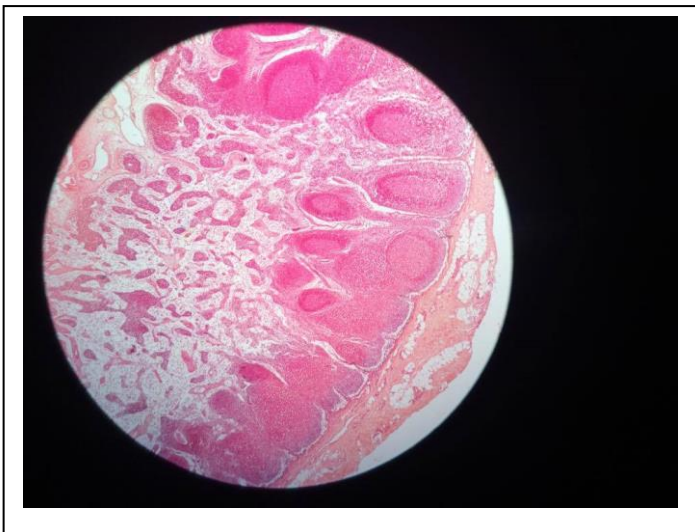

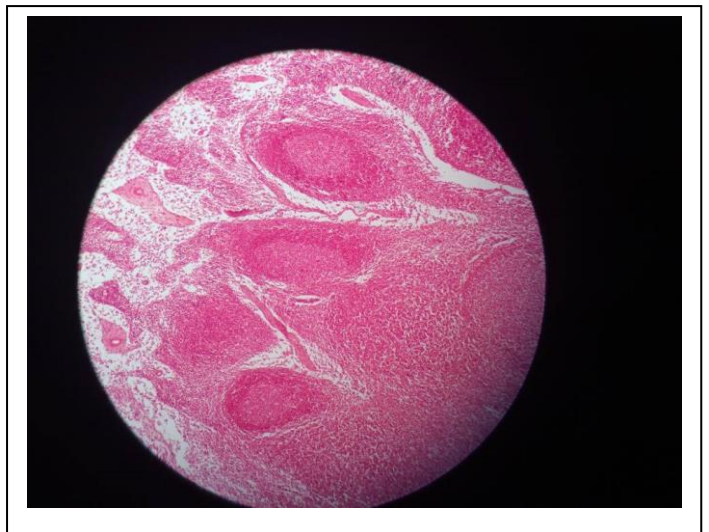

Características: Córtex Nodular, Medula Cordonal, Septos Conjuntos, Cápsula Conjuntiva (1ª lâmina)

Tecido linfoide – Baço



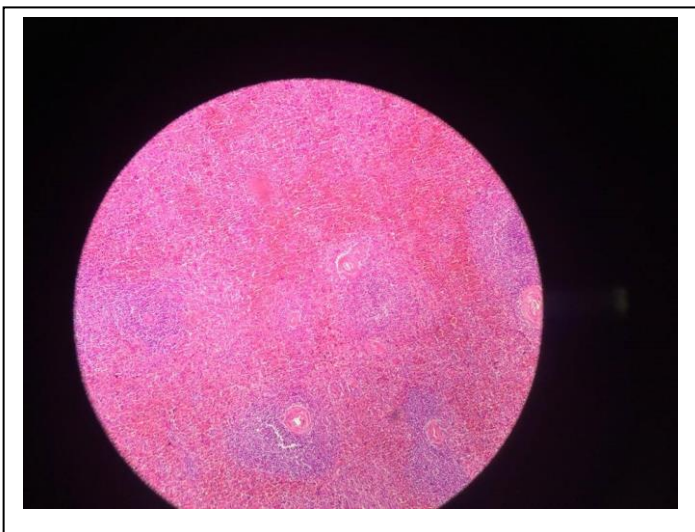

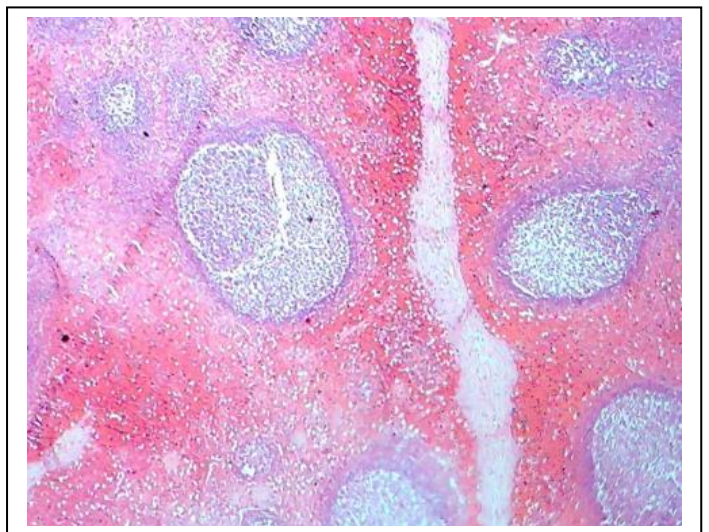

Características: Polpa Branca, Polpa Vermelha, Cápsula Conjuntiva

Tecido Linfoide – Timo



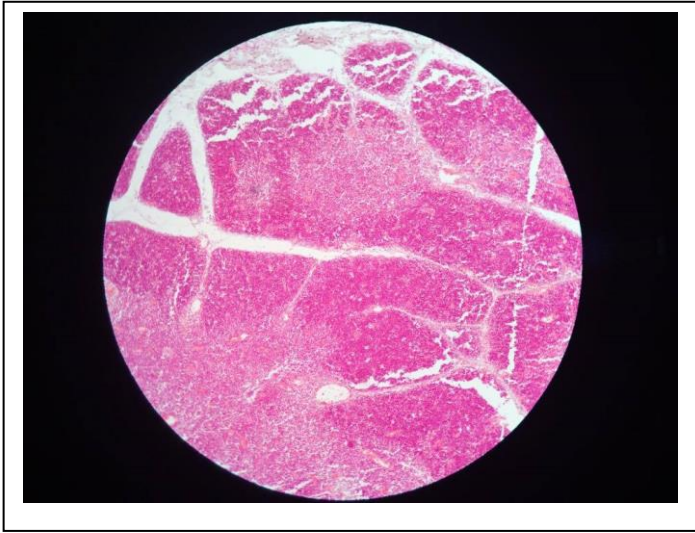

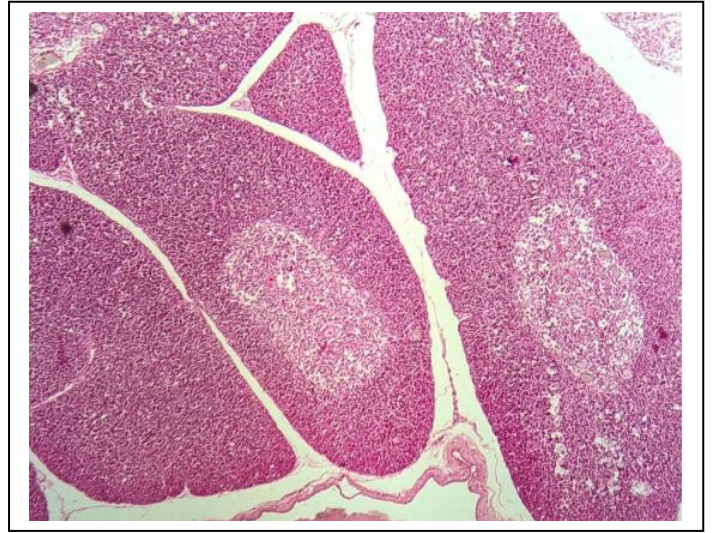

Características: Cápsula Conjuntiva; Dividido em Lóbulos; Septos Conjuntivos